DEPARTAMETO DE POLICIA DE CESAR AREA DE SANIDAD CESAR

FORMATO UNICO DE AUTORIZACIONES

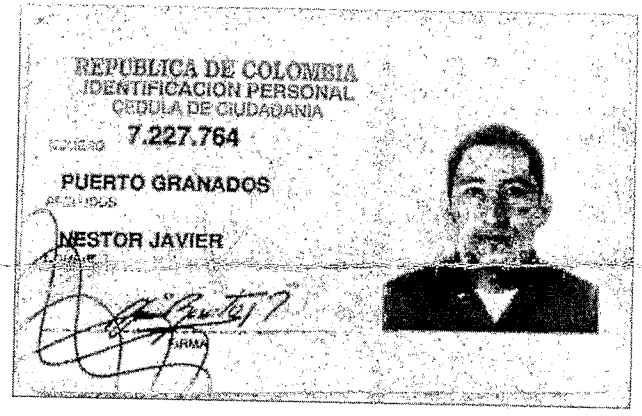
MBRE DEL E
DECES
CODIGO
62

ET/286

FECHA			GRADO	APELLIDOS Y NOMBRES DEL USUARIO	
DIA	MES	AÑO			
2	11	2019		**PUERTO GRANADOS NESTOR**	
TIPO FUNCIONARIO			CARNET N.	EDAD	DIRECCION IPS
BN			CC7227764	AÑOS	CARRERA 17 A NO16-17
Nº DE CONTRATO			UNIDAD PRESTADORA DEL SERVICIO		
23-7-20060-2019			**IMAGEN RADIOLOGICA Y DIAGNOSTICA S.A S**		
TEL			SERVICIO SOLICITADO		
			AUTORIZACION DE :		
			RADIOGRAFIA DE CADERA COMPARATIVA		
5891005			RADIOGRAFIA DE COLUMNA DORSOLUMBAR		
3175170295					
			ORDEN VALIDA POR 60 DIAS		
			Sujeto de auditoria		
VALOR TOTAL			VALOR EN LETRAS		
MEDICO DE REFERENCIA			SELLO AUTORIZADO		FIRMA USUARIO
					7227769

Ervey Alberto Martínez
Médico Cirujano - R.M. 00320
Libre - C.C. 77.015.882
Auditor Médico

ENTREGADO



REPUBLICA DE COLOMBIA
IDENTIFICACION PERSONAL
CEDULA DE CIUDADANIA

NUMERO 7.227.764

PUERTO GRANADOS

APELLIDOS

NESTOR JAVIER

NOMBRES

FIRMA



FECHA DE NACIMIENTO 19-FEB-1972
DUITAMA
(BOYACA)
LUGAR DE NACIMIENTO
1.69 O+ M
ESTATURA G.S. RH SEXO
13-JUL-1990 DUITAMA
FECHA Y LUGAR DE EXPEDICION

INDICE DERECHO

REGISTRADOR NACIONAL



MINISTERIO DE DEFENSA NACIONAL
POLICIA NACIONAL

CC 7227764
Documento de identificación

PUERTO GRANADOS
Apellidos

NESTOR JAVIER
Nombres

19-FEB-2022
Fecha de Vencimiento

INTENDENTE
Grado del Titular



19-FEB-1972
Fecha de nacimiento

001080435
Numero de cmâ

O +
GS Rh

M
Sexo

INDICE DERECHO

VALIDO PARA ACCEDER A LOS
SERVICIOS A QUE TENGA DERECHO

REPUBLICA DE COLOMBIA
IDENTIFICACION PERSONAL
CEDULA DE CIUDADANIA

NUMERO 7.227.764

PUERTO GRANADOS
APELLIDOS

NESTOR JAVIER
NOMBRES



FIRMA



FECHA DE NACIMIENTO 19-FEB-1972
DUITAMA
(BOYACA)
LUGAR DE NACIMIENTO

1.69 O+ M
ESTATURA G.S. RH SEXO

13-JUL-1990 DUITAMA
FECHA Y LUGAR DE EXPEDICION

INDICE DERECHO

REGISTRADORA NACIONAL

A-0701900-34139411-M-0007227764-20051115 01100

MINISTERIO DE DEFENSA NACIONAL
POLICIA NACIONAL

CC 7227764
Documento de Identificación

PUERTO GRANADOS
Apellidos

NESTOR JAVIER
Nombres

19-FEB-2022
Fecha de Vencimiento

INTENDENTE
Grado del Titular





INDICE DERECHO

19-FEB-1972 001080435
Fecha de nacimiento Numero de carné

O + M
GS Rh Sexo

VALIDO PARA ACCEDER A LOS
SERVICIOS A QUE TENGA DERECHO

POLICIA NACIONAL

DIRECCIÓN DE SANIDAD
ORDEN DE SERVICIO DE IMAGENES
ESPAB VALLEDUPAR

No Orden 1910019920
Fecha de Impresión 2019/10/18 11:31:48

Paciente : CC 7227764 NESTOR JAVIER PUERTO GRANADOS
No. Historia : 7227764 PF 00
Tipo de Plan : EPS
Plan : PLAN INTEGRAL DE ATENCION
Fecha de Evolución : 2019/10/18
Tipo Vinculación : COTIZANTE
Ubicación Sin Asignacisn de Cama
Edad : 47 A?os
Ámbito : Ambulatorio
Sexo :
Categoría :A Masculino

Catastrofica	Codigo	Prestación	Servicio Solicitado
NO	873412	RADIOGRAFIA DE CADERA COMPARATIVA+	

Impresión Diagnóstica	Código	Descripción	Cantidad	Prioridad
	M419	ESCOLIOSIS NO ESPECIFICADA	1	NORMAL

Datos Clinicos de Importancia RADIOGRAFIA DE CADERA COMPARATIVA AP
Datos Relevantes de Laboratorio e Imágenes Diagnósticas Previas
RADIOGRAFIA DE CADERA COMPARATIVA AP
Estudio de: (Parte del Cuerpo)
Estudio de: (Parte del Cuerpo) RADIOGRAFIA DE CADERA COMPARATIVA AP
Requiere Equipo Portatil NO **Requiere Ecografo Portatil** NO **Requiere Intensificador/Fluoroscopio** NO
Antecedentes NN
Observaciones NN
ORDENADO 22325
C:\IPS\Reportes\rptpatol.rpt
MURILLO DAZA EIBAR AGUSTIN

Dr. Eibarth Murillo Daza
ORTOPEDIA
TRAUMATOLOGIA Y ORTOPEDIA
CIRUGIA ARTROSCOPICA
R.M.D. 432

Firma:

POLICIA NACIONAL

DIRECCIÓN DE SANIDAD
ORDEN DE SERVICIO DE IMAGENES
ESPAB VALLEDUPAR

Fecha: 2019/10/18

Paciente : CC 7227764 NESTOR JAVIER PUERTO GRANADOS **No. Historia :** 7227764 PF 0

Tipo de Plan : EPS

Plan : PLAN INTEGRAL DE ATENCION **Tipo Vinculación :** COTIZANTE **Categoría :** A

Fecha de Evolución : 2019/10/18 **Edad :** 47 A?os **Sexo :** Masculino

Ubicación Sin Asignacisn de Cama **Ámbito :** Ambulatorio

Servicio Solicitado

Catastrofica	Codigo	Prestación	Cantidad	Prioridad
NO	871030	RADIOGRAFIA DE COLUMNA DORSOLUMBAR	1	NORMAL

	Código	Descripción
Impresión Diagnóstica	M419	ESCOLIOSIS NO ESPECIFICADA

Datos Clinicos de Importancia RADIOGRAFIA DE COLUMNA DORSOLUMBAR AP Y LATERAL

Datos Relevantes de Laboratorio e Imágenes Diagnósticas Previas

RADIOGRAFIA DE COLUMNA DORSOLUMBAR AP Y LATERAL

Estudio de: (Parte del Cuerpo) RADIOGRAFIA DE COLUMNA DORSOLUMBAR AP Y LATERAL

Estudio de: (Parte del Cuerpo)

Requiere Equipo Portatil NO **Requiere Ecografo Portatil** NO **Requiere Intensificador/Fluoroscopio** NO

Antecedentes NN

Observaciones NN

ORDENADO

22325 MURILLO DAZA EIBAR AGUSTIN

Dr. Eibarth Murillo Daza
TRAUMATOLOGIA Y ORTOPEDIA
CIRUGIA ARTROSCOPICA
R.M.D. 432

Firma:

C:\IPS\Reportes\rptpatol.rpt

IMAGEN RADIOLOGICA DIAGNOSTICA S.A.S.

824006480

DIR : Cra 17A No. 16-17 Valledupar - Cesar

PBX : (57) 5 589 10 05 Email: info@irdsas.com

ORIGINAL

Fecha : 14/11/2019
Hora : 07:43 a.m.

Vence en 30 Días

CLIENTE DEPARTAMENTO DE POLICIA DEL CESAR

NIT 800140623 **Contrato:** 0229

DIRECCIÓN CL 14 15 78

FACTURA DE VENTA FVC 740779

14 nov 2019 07:45 a.m.

Código IPS 200010077901 **Plan** 0229

Paciente 7227764 NESTOR JAVIER PUERTO GRANADOS Tipo: Cédula_Ciudadanía **Ingreso** 888841

Régimen Contributivo **Sexo** Masculino **Edad** 47 Años \ 8 Meses \ 24 Días **F. Nac.** 19/02/1972

Dirección VALLEDUPAR **Teléfono** 3208520198 **Estrato** GENERAL

Autorización ET/286 **Fec Ingreso** 14/11/2019 **Facturador** 1065613731 - MIGUEL ARIAS ARAUJO

CÓDIGO	NOMBRE	CANT	VR UNIT	AJUSTE	VR PAC	VR ENT
	PROCEDIMIENTOS DE DIAGNOSTICOS					
871030	RADIOGRAFIA DE COLUMNA DORSOLUMBARMédico : 42494762 - MAYRA TERESA VENCE DE LUQUEZ	1,00	$ 20.013,25	($ 0,25)	$ 0,00	$ 20.013,00
873411	RADIOGRAFIA DE PELVIS O ARTICULACION COXO-FEMORAL (AP, LATERAL)Médico : 42494762 - MAYRA TERESA VENCE DE LUQUEZ	1,00	$ 15.448,75	$ 0,25	$ 0,00	$ 15.449,00
873412	RADIOGRAFIA DE PELVIS (CADERA) COMPARATIVA (54)Médico : 42494762 - MAYRA TERESA VENCE DE LUQUEZ	1,00	$ 7.174,00	$ 0,00	$ 0,00	$ 7.174,00

VALOR SUBTOTAL DE SERVICIOS PRESTADOS
VALOR CUOTA DE RECUPERACION
VALOR ANTICIPO
VALOR CUOTA DE RECUPERACION RESPONSABILIDAD DEL USUARIO $ 0,00
VALOR DESCUENTO $ 0,00
VALOR TOTAL ORDEN DE SERVICIO $ 42.636,00

TOTAL: CUARENTA Y DOS MIL SEISCIENTOS TREINTA Y SEIS PESOS CON CERO CTVS M/Cte.

REPRESENTANTE LEGAL

ACEPTADA

IMAGEN RADIOLÓGICA DIAGNÓSTICA S.A.S.

FECHA: 14 DE NOVIEMBRE DE 2019.

NOMBRE : NESTOR JAVIER PUERTO GRANADOS.
IDENTIF : 7227764.
EDAD : 47 AÑOS.
ESTUDIO : RX DE COLUMNA DORSOLUMBAR.
ORDENADOR : DEPARTAMENTO DE POLICIA DEL CESAR

El eje de la columna es normal con conservación tanto de la lordosis fisiológica de la lumbar como de la cifosis de la dorsal. Hay esclerosis subcondral, formación de osteofitos marginales en los cuerpos vertebrales de la columna lumbar, disminución de la altura de los espacios intervertebrales entre los mismos. Hipertrofia y esclerosis de las facetas articulares de L4-L5, L5-S1 por enfermedad articular degenerativa. Los pedículos, las láminas, las apófisis transversas y espinosas, articulaciones costovertebrales no muestran otras alteraciones patológicas. Las líneas paraespinales y los tejidos blandos paravertebrales son normales.

Atentamente;

DRA MAYRA VENCE DE LUQUE.
Medico Radiólogo.
Lector B certificado por NIOSH
RM 02295.

SP.

IMAGEN RADIOLÓGICA DIAGNÓSTICA S.A.S.

FECHA: 14 DE NOVIEMBRE DE 2019.

NOMBRE : NESTOR JAVIER PUERTO GRANADOS.
IDENTIF : 7227764.
EDAD : 47 AÑOS.
ESTUDIO : RX DE CADERA COMPARATIVA.
ORDENADOR : DEPARTAMENTO DE POLICIA DEL CESAR

Hay estrechamiento de los espacios articulares coxofemorales laterales, esclerosis subcondral, formación de quistes subcondrales en las superficies articulares vecina por osteoartrosis degenerativa. Se observa alteración de la morfología del aspecto laterales de las regiones subcapitales, cambios que podrían estar en relación a la presencia de síndrome de pellizcamiento femoroacetabular bilateral. Adyacente al aspecto lateral de los acetábulos se observan unos fragmentos óseos sueltos, los cuales no pueden determinarse con fiabilidad si se trata de lesiones por avulsión u os acetabulum (estructuras óseas supernumerarias). No se observan otras lesiones óseas ni articulares.

Atentamente;

DRA MAYRA VENCE DE LUQUE.
Medico Radiólogo.
Lector B certificado por NIOSH
RM 02295.

SP.